REACVET S.A.S.

LABORATORIO CLÍNICO VETERINARIO

PACIENTE	**MARSHAL**	**VETERINARIA**	**ZOOVET**	**FECHA**	**16/01/26**		
ESPECIE	**CANINO**	**RAZA**	**POODLE**		**SEXO**	**MACHO**	
EDAD	**11 AÑOS**	**PROPIETARIO**	**ALCALDIA FONTIBON**				
MEDICO VETERINARIO REMITENTE		**MV TURNO**					

PUNCION DE AGUJA FINA

Descripción citológica

Las extensiones presentan alta celularidad, compuesta predominantemente por inflamación supurativa, con abundantes neutrófilos segmentados, algunos de ellos degenerados, acompañados por macrófagos reactivos. Se observa material proteináceo amorfo, detritos celulares y escaso fondo hemático.

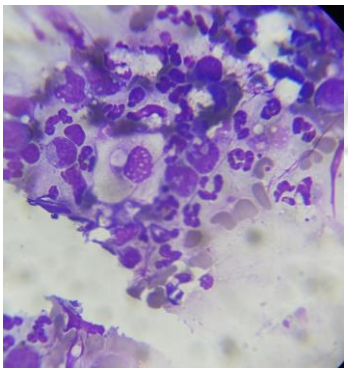
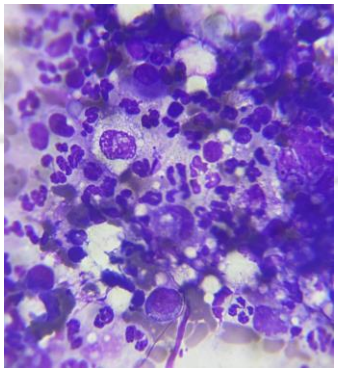
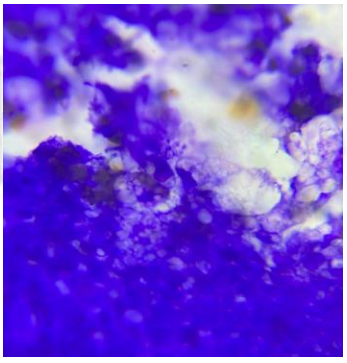
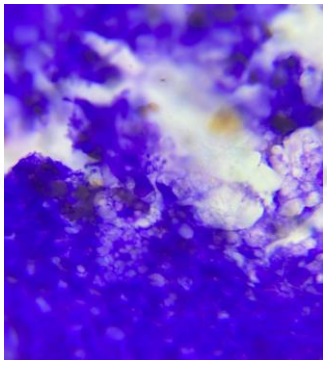
No se identifican criterios citológicos de malignidad, ni poblaciones celulares neoplásicas evidentes.
En las muestras evaluadas no se observan microorganismos de forma evidente; sin embargo, no se descarta etiología bacteriana de bajo número o ya parcialmente controlada.

Interpretación citológica

Citología compatible con ADENITIS SUPURATIVA.

Comentarios

Los hallazgos son compatibles con un proceso inflamatorio activo, probablemente de origen infeccioso o secundario a obstrucción/inflamación glandular a nivel palpebral (p. ej., glándulas de Meibomio).
Se recomienda correlacionar con hallazgos clínicos. En caso de persistencia o recurrencia de la lesión, considerar cultivo bacteriano, biopsia o resección quirúrgica para evaluación histopatológica.

VALIDADO Y PROCESADO POR
Javier Castañeda
Médico Veterinario
T.P: 25161 COMVEZCOL

Javier Castañeda
Medico Veterinario U.A.N
Especialista Laboratorio Clinico Veterinari
T.P: 25161 Comvezco
Calle 19 Sur No. 12f-3
reacvet@gmail.com